

扬州市江都人民医院 - bug #3682

报告中进现实图片的报告有误

2024-11-04 10:31 - 王智慧

状态:	已关闭	开始日期:	2024-11-04
优先级:	高	计划完成日期:	
指派给:	李 刚	% 完成:	0%
类别:		预期时间:	0:30 小时
目标版本:		耗时:	0:30 小时

描述

徐医附院健康管理中心 · 健康体检报告

体检号: 000000063 姓名: 测试 性别: 男 年龄: 31 岁

腹部(含肝、胆、胰、脾)彩超



扬州大学附属江都人民医院
扬州市江都人民医院
超声检查报告单

苏HR

姓名: 测试 性别: 男 体检号: 000000063 床号: 病人ID: 241016200
设备: APLI0300 年龄: 30岁 科室: 健康管理中心 病区:
检查部位: 腹部(含肝、胆、胰、脾)彩超



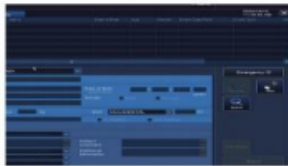

检查所见:

肝脏大小形态正常,包膜光滑,肝实质分布较密、均匀,肝内管道结构分布清晰。
胆囊大小正常,囊壁光滑、不厚,透声好,囊腔内为无回声区。
胆总管内径6mm。
胰腺大小形态正常,胰腺内部呈均匀性细小点状回声,边界清。
脾脏大小形态正常,包膜呈光滑的细带状回声,实质呈低回声,分布均匀。

本次检查提示:

肝胆胰脾
11111111111111111111

报告医生:



检查时间: 2024-10-16 11:41:00

温馨提示: 超声检查报告仅供临床参考,需超声医师审核签字确认后生效。

检查医生: 超声系统管理员 检查时间: 2024-10-16 11:38

历史记录

- #1 - 2024-11-04 10:32 - 李刚
- 状态从 新建 变更为 进行中
- #2 - 2024-11-05 10:48 - 李刚
- 状态从 进行中 变更为 已解决
- #3 - 2024-11-09 21:24 - 杨鑫迪
- 预期时间 被设置为 0:30 小时
- #4 - 2024-11-18 00:38 - 王智慧
- 状态从 已解决 变更为 已关闭

文件

image.png	276 KB	2024-11-04	王智慧
-----------	--------	------------	-----