



复旦大学附属中山医院
苏北健康管理中心附属医院

健康体检报告

Health Examination Report

体检号码:



240116000002

姓名:

靳测试

性别:

男

年龄:

24

单位名称:

个人

部门:

档案号:

体检日期:

2024.01.16

关注健康·关爱生命

本部地址: 盐城市大丰区新区大道9号

服务热线:

基本信息

姓名：	靳测试	年龄：	24 岁
性别：	男	出生日期：	1999.05.18
民族：		地址：	
身份证号：	37018119990518443X	联系电话：	15264140518
单位名称：	个人		

尊敬的靳测试先生:您好！复旦大学附属中山医院苏北健康管理中心附属医院健康管理中心感谢您的信任和支持。

温馨提示：

- 1、本次体检数据仅针对该次体检包含的相关项目或指标的检查结果，并非能代表您整体全部的健康指标。
- 2、体检报告是基于您本次健康检查结果结合您提供的健康信息进行综合分析，隐瞒或提供错误的信息都可能会导致相关检查结论有偏差，甚至误导最终的判断结论。请您务必准确、如实提供个人及健康相关信息。
- 3、因检查方法的不同，针对同一器官或系统的检查结果可能会有所差异。
- 4、由于体检选项、检查方法、个体化差异及医学本身的局限性，本次体检未见异常并不代表没有疾病，如您有不适症状，请及时到医院就诊。

检查项目异常汇总

【内科检查】
未查
【彩超（颈动脉），彩超（子宫、附件），彩超（心脏彩超），彩超（乳腺）】
心脏结构未见异常
左心室收缩功能正常，舒张功能正常
【CT 腰椎椎间盘平扫,CT 全腹部平扫,CT 颅脑平扫】
病毒性脑炎。
【3T 磁共振颈椎平扫,3T 磁共振右膝关节平扫,3T 磁共振盆腔平扫】
韧带损伤

医学建议

有★项，请您引起足够重视，及时按体检建议进行诊治

根据本次体检结果结合问卷信息对本次体检发现的异常检查结果作出如下针对性的医学建议。

【未查】
???
【心脏结构未见异常
左心室收缩功能正常，舒张功能正常】
心脏结构未见异常 左心室收缩功能正常，舒张功能正常
【病毒性脑炎。】
qweqwe
【韧带损伤】
建议骨科进一步诊治。
报告日期：2024.01.17 初审医师：管理员 主检/总审医师：管理员

一般检查结果

检查项目	检查所见
身高	175cm
体重	80Kg

复旦大学附属中山医院苏北健康管理中心附属医院 · 健康体检报告

体检号：240116000002 姓名：靳测试 性别：男 年龄：24 岁

体重指数	26.12Kg/m²
收缩压	150mmHg
舒张压	190mmHg
脉搏波速度	20
小结：	
未见明显异常	
检查者：管理员 检查日期：2024.01.17	

物理检查结果

内科检查

检查项目	检查所见
心音	未查；
肺呼吸音	qwe
腹部	asdasd
其他	rqwe
小结：	
1、未查	
检查医生：管理员 检查日期：2024.01.17	

外科检查

检查项目	检查所见
乳腺	qwe
淋巴腺	qwe
甲状腺	qwe
肛诊	qwe
其它	qwe
小结：	
未见明显异常	
检查医生：管理员 检查日期：2024.01.17	

眼科检查

检查项目	检查所见
眼底	qwe
其他	qwe

复旦大学附属中山医院苏北健康管理中心附属医院 · 健康体检报告

体检号：240116000002 姓名：靳测试 性别：男 年龄：24 岁

外眼	qwe
小结：	
未见明显异常	
检查医生：管理员 检查日期：2024. 01. 17	

体检号：240116000002 姓名：靳测试 性别：男 年龄：24 岁



复旦大学附属中山医院
苏北健康管理中心附属医院

超声数字化报告单

ID号：240116000002

超声号：US20240116005

姓名：靳测试 性别：男

年龄：24岁

诊断日期：
2024-01-16

申请科室：健康管理中心

申请医生：

床号：

部位：彩超（肝、胆、胰、脾）

超声所见：

双侧颈总动脉、颈内动脉、颈外动脉走行正常，管径对称，颈总动脉内中膜厚约0.0mm（左侧）、0.0mm（右侧）。双颈动脉未见斑块回声，CDFI示通过的血流色彩未见明显异常，频谱多普勒示血流速度未见明显异常。

超声提示：

双侧颈动脉血流通畅

医生：

报告医生：

审核医生：

温馨提示：本报告仅供临床医生参考，需经检查医生签字确认后生效，特此告知！

体检号：240116000002 姓名：靳测试 性别：男 年龄：24 岁



复旦大学附属中山医院
苏北健康管理中心附属医院

超声数字化报告单

ID号：240116000002

超声号：US20240116005

姓 名：靳测试 性别：男

年 龄：24岁

诊断日期：
2024-01-16
床号：

申请科室：健康管理中心

申请医生：

部位：彩超（肝、胆、胰、脾）

会诊医生：

报告医生：

审核医生：

温馨提示：本报告仅供临床医生参考，需经检查医生签字确认后生效，特此告知！

体检号: 240116000002 姓名: 靳测试 性别: 男 年龄: 24 岁

复旦大学附属中山医院
苏北健康管理中心附属医院
超声数字化报告单

ID号: 240116000002

超声号: US20240116003

姓 名：靳测试 性 别：男 年 龄：24岁 诊断日期：2024-01-16
申请科室：健康管理中心 申请医生： 床 号：
部位：彩超（颈动脉），彩超（子宫、附件），彩超（心脏彩超），彩超（乳腺）

图片:



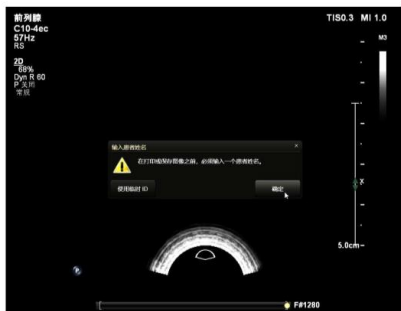

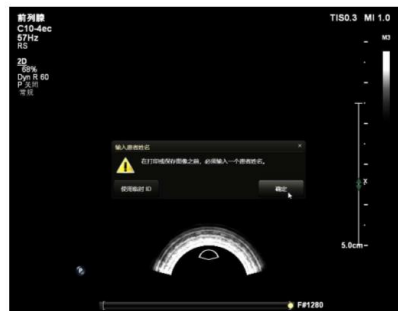

超声所见:

频谱多普勒示主动脉瓣射流速度正常, $V_{\max}: 0.0 \text{ m/s}$ $PG: 0.0 \text{ mmHg}$ 。CDFI示: 各瓣膜及房、室间隔未见异常血流征。

主动脉不宽；主动脉根部活动曲线波幅正常。肺动脉内径正常。各房室不大，房、室间隔连续完整。各瓣膜形态未见异常。室间隔、左室后壁未见增厚，左室壁活动未见异常。二尖瓣环组织多普勒收缩期运动速度正常。

超声提示:

心脏结构未见异常
左心室收缩功能正常，舒张功能正常

医生：

报告医生:

审核医生:

温馨提示：本报告仅供临床医生参考，需经检查医生签字确认后生效，特此告知！

体检号：240116000002 姓名：靳测试 性别：男 年龄：24 岁

复旦大学附属中山医院
苏北健康管理中心附属医院
超声数字化报告单

ID号：240116000002 超声号：US20240116003

姓 名：靳测试 性别：男 年 龄：24岁 诊断日期：2024-01-16
申请科室：健康管理中心 申请医生： 床 号：
部位：彩超（颈动脉），彩超（子宫、附件），彩超（心脏彩超），彩超（乳腺）

图片：



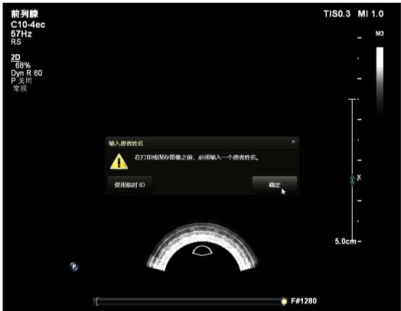

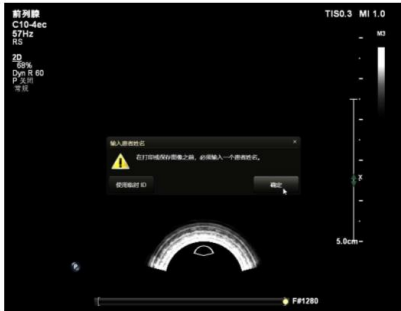

超声所见：

频谱多普勒示主动脉瓣射流速度正常，Vmax:0.0 m/s PG:0.0mmHg。
CDFI示：各瓣膜及房、室间隔未见异常血流征。
主动脉不宽；主动脉根部活动曲线波幅正常。肺动脉内径正常。各房室不大，房、室间隔连续完整。各瓣膜形态未见异常。室间隔、左室后壁未见增厚，左室壁活动未见异常。二尖瓣环组织多普勒收缩期运动速度正常。

超声提示：

心脏结构未见异常
左心室收缩功能正常，舒张功能正常

医生： 报告医生： 审核医生：

温馨提示：本报告仅供临床医生参考，需经检查医生签字确认后生效，特此告知！

体检号：240116000002 姓名：靳测试 性别：男 年龄：24 岁

复旦大学附属中山医院
苏北健康管理中心附属医院
超声数字化报告单

ID号：240116000002 超声号：US20240116003
姓 名：靳测试 性别：男 年 龄：24岁 诊断日期：2024-01-16
申请科室：健康管理中心 申请医生： 床 号：
部位：彩超（颈动脉），彩超（子宫、附件），彩超（心脏彩超），彩超（乳腺）

图片：



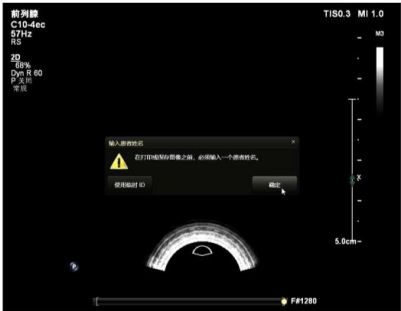

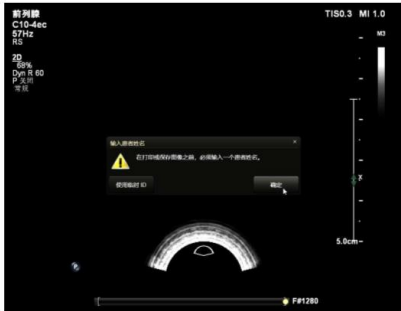

超声所见：

频谱多普勒示主动脉瓣射流速度正常，Vmax:0.0 m/s PG:0.0mmHg。
CDFI示：各瓣膜及房、室间隔未见异常血流征。
主动脉不宽；主动脉根部活动曲线波幅正常。肺动脉内径正常。各房室不大，房、室间隔连续完整。各瓣膜形态未见异常。室间隔、左室后壁未见增厚，左室壁活动未见异常。二尖瓣环组织多普勒收缩期运动速度正常。

超声提示：

心脏结构未见异常
左心室收缩功能正常，舒张功能正常

医生： 报告医生： 审核医生：
温馨提示：本报告仅供临床医生参考，需经检查医生签字确认后生效，特此告知！

体检号：240116000002 姓名：靳测试 性别：男 年龄：24 岁

复旦大学附属中山医院
苏北健康管理中心附属医院
超声数字化报告单

ID号：240116000002 超声号：US20240116003
姓 名：靳测试 性别：男 年 龄：24岁 诊断日期：2024-01-16
申请科室：健康管理中心 申请医生： 床 号：
部位：彩超（颈动脉），彩超（子宫、附件），彩超（心脏彩超），彩超（乳腺）

图片：



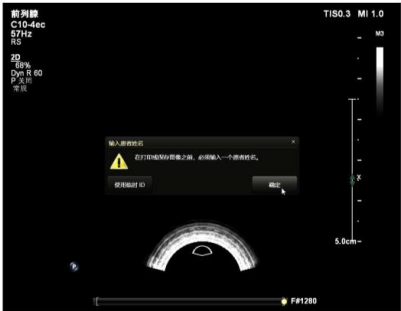

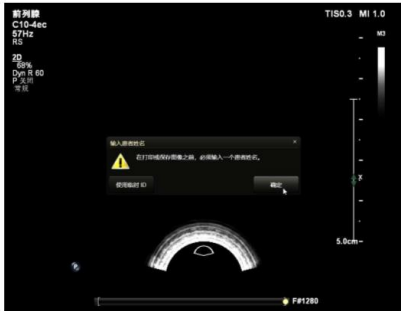

超声所见：

频谱多普勒示主动脉瓣射流速度正常，Vmax:0.0 m/s PG:0.0mmHg。
CDFI示：各瓣膜及房、室间隔未见异常血流征。
主动脉不宽；主动脉根部活动曲线波幅正常。肺动脉内径正常。各房室不大，房、室间隔连续完整。各瓣膜形态未见异常。室间隔、左室后壁未见增厚，左室壁活动未见异常。二尖瓣环组织多普勒收缩期运动速度正常。

超声提示：

心脏结构未见异常
左心室收缩功能正常，舒张功能正常

医生： 报告医生： 审核医生：

温馨提示：本报告仅供临床医生参考，需经检查医生签字确认后生效，特此告知！

体检号: 240116000002 姓名: 靳测试 性别: 男 年龄: 24 岁

大学附属中山医院
苏北健康管理中心附属医院
CT诊断报告书

姓名: 靳测试 性别: 男 年龄: 25岁 检查日期: 2024-01-16
体检号: 240116000002 申请医生: 申请科室: 健康管理中心
检查部位: CT颈椎椎间盘平扫
临床初步诊断:

诊断描述:

颅脑平扫示脑实质内未见明显异常密度, 脑室系统未见明显扩张, 脑沟裂未见明显增多、增宽, 中线结构未见移位; 骨窗示骨皮质连续完整, 未见明显骨折征象。

诊断意见:

颅脑CT平扫未见明显异常。

报告医生: 放射科 审核医生: 陈博 报告日期: 2024-01-16 15:40:08

本报告仅供临床参考, 不做任何材料证明, 签字有效。

体检号: 240116000002 姓名: 靳测试 性别: 男 年龄: 24 岁

大学附属中山医院
苏北健康管理中心附属医院
CT诊断报告书

姓名: 靳测试 性别: 男 年龄: 25岁 检查日期: 2024-01-16
体检号: 240116000002 申请医生: 申请科室: 健康管理中心
检查部位: CT腰椎椎间盘平扫, CT全腹部平扫, CT颅脑平扫
临床初步诊断:

诊断描述:

平扫右额叶及左顶枕叶见斑片状、片状低密度影, 侧脑室扩大, 增强扫描示脑皮质表面线条状强化, 与脑沟走行一致, 右额叶病灶未见强化, 左顶枕叶病灶强化与正常脑实质接近。中线结构居中。

诊断意见:

病毒性脑炎。

报告医生: 放射科 审核医生: 陈博 报告日期: 2024-01-16 15:40:02

本报告仅供临床参考, 不做任何材料证明, 签字有效。

体检号: 240116000002 姓名: 靳测试 性别: 男 年龄: 24 岁

大学附属中山医院
苏北健康管理中心附属医院
CT诊断报告书

姓名: 靳测试 性别: 男 年龄: 25岁 检查日期: 2024-01-16
体检号: 240116000002 申请医生: 申请科室: 健康管理中心
检查部位: CT腰椎椎间盘平扫, CT全腹部平扫, CT颅脑平扫
临床初步诊断:

诊断描述:

平扫右额叶及左顶枕叶见斑片状、片状低密度影, 侧脑室扩大, 增强扫描示脑皮质表面线条状强化, 与脑沟走行一致, 右额叶病灶未见强化, 左顶枕叶病灶强化与正常脑实质接近。中线结构居中。

诊断意见:

病毒性脑炎。

报告医生: 放射科 审核医生: 陈博 报告日期: 2024-01-16 15:40:02

本报告仅供临床参考, 不做任何材料证明, 签字有效。

体检号: 240116000002 姓名: 靳测试 性别: 男 年龄: 24 岁

大学附属中山医院
苏北健康管理中心附属医院
CT诊断报告书

姓名: 靳测试 性别: 男 年龄: 25岁 检查日期: 2024-01-16
体检号: 240116000002 申请医生: 申请科室: 健康管理中心
检查部位: CT腰椎椎间盘平扫, CT全腹部平扫, CT颅脑平扫
临床初步诊断:

诊断描述:

平扫右额叶及左顶枕叶见斑片状、片状低密度影, 侧脑室扩大, 增强扫描示脑皮质表面线条状强化, 与脑沟走行一致, 右额叶病灶未见强化, 左顶枕叶病灶强化与正常脑实质接近。中线结构居中。

诊断意见:

病毒性脑炎。

报告医生: 放射科 审核医生: 陈静 报告日期: 2024-01-16 15:40:02

本报告仅供临床参考, 不做任何材料证明, 签字有效。

体检号: 240116000002 姓名: 靳测试 性别: 男 年龄: 24 岁

大学附属中山医院
苏北健康管理中心附属医院
MRI诊断报告书

姓名: 靳测试 性别: 男 年龄: 25岁 影像号: MR0000005
体检号: 240116000002 申请医生:
申请科室: 健康管理中心 检查日期: 2024-01-16

检查部位: 3T磁共振左膝关节平扫

诊断描述:

左膝关节前后关节囊内见大量融合囊状、结节状异常信号,呈长T1长T2信号,边缘为环状无信号影,病变范围较广,部分呈串珠状或桑椹状改变。增强扫描病变呈大小不等的边缘环状强化或不规则强化,部分融合。病变邻近的肌肉组织明显受压推移。半月交叉韧带未见明显异常。左膝关节各组成骨未见明显异常信号。

诊断意见:

左膝关节囊内异常信号影,考虑色素沉着绒毛结节性滑膜炎。

报告医生: 放射科 审核医生: 陈静 报告日期: 2024-01-16 17:28:06

本报告仅供临床参考,不做任何材料证明,签字有效。

体检号: 240116000002 姓名: 靳测试 性别: 男 年龄: 24 岁

大学附属中山医院
苏北健康管理中心附属医院
MRI诊断报告书

姓名: 靳测试 性别: 男 年龄: 25岁 影像号: MR0000006
体检号: 240116000002 申请医生:
申请科室: 健康管理中心 检查日期: 2024-01-16

检查部位: 3T磁共振颈椎平扫, 3T磁共振右膝关节平扫, 3T磁共振盆腔平扫
诊断描述:

左膝关节内侧半月板后角见线状稍短T1长t2信号影, 内侧半月板前角及外侧半月板前后角未见明显异常。后交叉韧带中上部肿胀, T1W信号增高。内侧副韧带连续性欠佳, 信号增高。关节囊内见少量长T1长T2信号。

诊断意见:

- 1、左膝关节内侧半月板后角II损伤。
- 2、左膝关节后交叉韧带及内侧副韧带损伤。
- 3、左膝关节囊少量积液。

报告医生: 放射科 审核医生:   报告日期: 2024-01-16 17:27:52

本报告仅供临床参考, 不做任何材料证明, 签字有效。

体检号: 240116000002 姓名: 靳测试 性别: 男 年龄: 24 岁

大学附属中山医院
苏北健康管理中心附属医院
MRI诊断报告书

姓名: 靳测试 性别: 男 年龄: 25岁 影像号: MR0000006
体检号: 240116000002 申请医生:
申请科室: 健康管理中心 检查日期: 2024-01-16

检查部位: 3T磁共振颈椎平扫, 3T磁共振右膝关节平扫, 3T磁共振盆腔平扫
诊断描述:

左膝关节内侧半月板后角见线状稍短T1长t2信号影, 内侧半月板前角及外侧半月板前后角未见明显异常。后交叉韧带中上部肿胀, T1W信号增高。内侧副韧带连续性欠佳, 信号增高。关节囊内见少量长T1长T2信号。

诊断意见:

- 1、左膝关节内侧半月板后角II损伤。
- 2、左膝关节后交叉韧带及内侧副韧带损伤。
- 3、左膝关节囊少量积液。

报告医生: 放射科 审核医生:   报告日期: 2024-01-16 17:27:52

本报告仅供临床参考, 不做任何材料证明, 签字有效。

体检号: 240116000002 姓名: 靳测试 性别: 男 年龄: 24 岁

大学附属中山医院
苏北健康管理中心附属医院
MRI诊断报告书

姓名: 靳测试 性别: 男 年龄: 25岁 影像号: MR0000006
体检号: 240116000002 申请医生:
申请科室: 健康管理中心 检查日期: 2024-01-16

检查部位: 3T磁共振颈椎平扫, 3T磁共振右膝关节平扫, 3T磁共振盆腔平扫
诊断描述:

左膝关节内侧半月板后角见线状稍短T1长t2信号影, 内侧半月板前角及外侧半月板前后角未见明显异常。后交叉韧带中上部肿胀, T1W信号增高。内侧副韧带连续性欠佳, 信号增高。关节囊内见少量长T1长T2信号。

诊断意见:

- 左膝关节内侧半月板后角II损伤。
- 左膝关节后交叉韧带及内侧副韧带损伤。
- 左膝关节囊少量积液。

报告医生: 放射科 审核医生:   报告日期: 2024-01-16 17:27:52

本报告仅供临床参考, 不做任何材料证明, 签字有效。